

LAPAROSCOPIA

Paciente: **POLLYANNA DA COSTA ARAUJO**
Sexo: **Feminino** Idade: **41**
Solicitante: **RUI GILBERTO FERREIRA**

Data: **28/02/2024**
Aparelho:
Convênio: **IPASGO**

Laudos N°: **4596**

Realização Laparoscopia:

Sob anestesia geral, distensão da cavidade peritoneal com gás carbônico.

Numeros / Medidas das punções:

Duas, 10mm ,5mm.

Cavidade Peritoneal:

Lisa, brilhante de aspecto normal.

Bexiga:

De forma e volume normais.

Útero:

Em anteversoflexão, de volume. superfície e mobilidade normais.

Tuba Direita:

Presença de aderência medial e cranial ao útero.

Cromotubagem (TD):

Pérvea com relativa dificuldade.

Tuba Esquerda:

Ausência cirurgica.

Ovário Direito:

De volume, superfície, forma e mobilidade normais.

Ovário Esquerdo:

De volume, superfície, forma e mobilidade normais.

Biópsia:

Não realizado.

Procedimento Realizado:

Lise todas das aderências.

Conclusão:

Aderência de tuba direita medial e cranial ao útero.



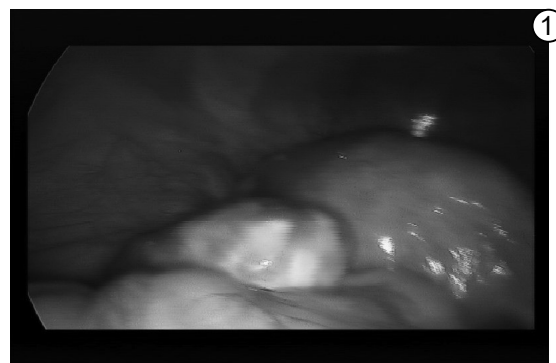

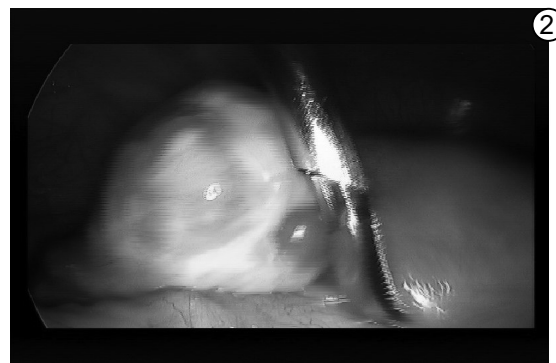

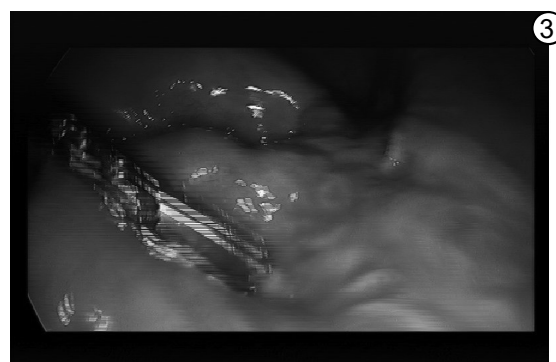

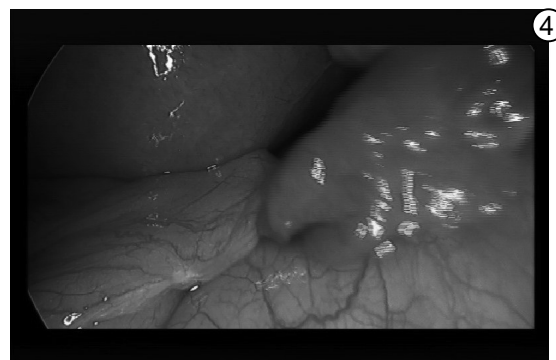

RUI GILBERTO FERREIRA
CRM 4220